М, 51, травма 4 года назад, консервативное лечение



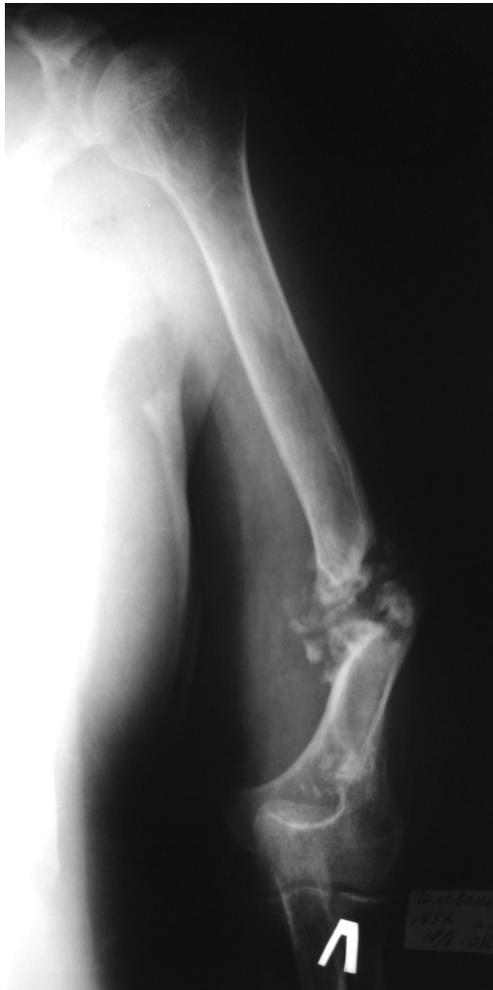

М, 51, травма 4 года назад, консервативное лечение. Сделано: LC LCP, chronOS, аутоспонгиоза



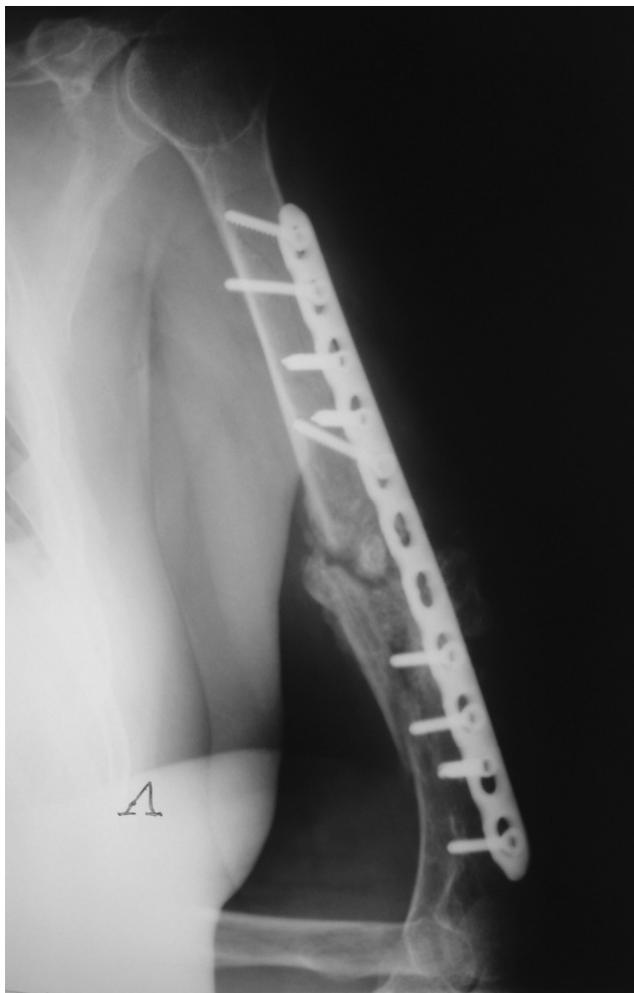

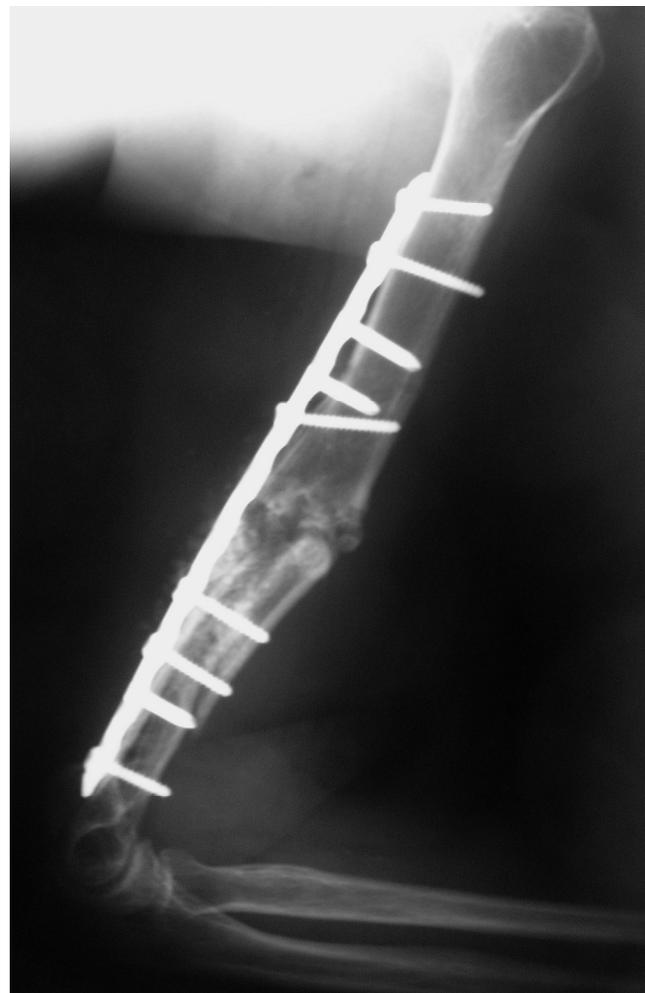

М, 51, травма 4 года назад, консервативное лечение. Сделано: LC LCP, chronOS, аутоспонгиоза, ближайший результат через 12 н.

