36 лет, мотоциклист



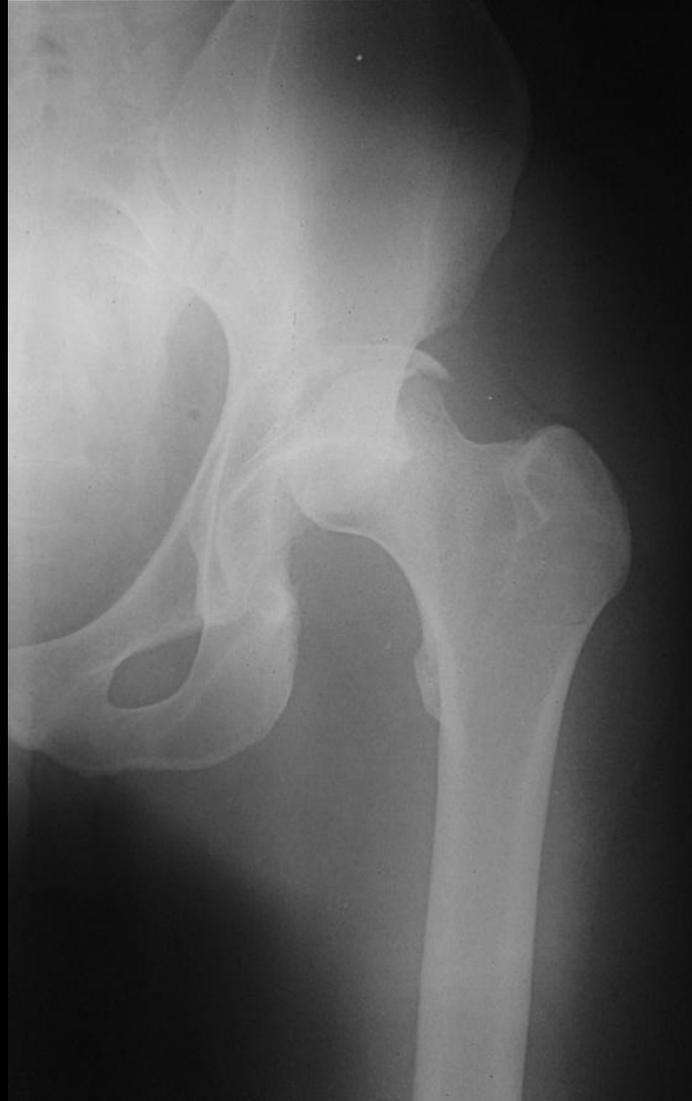

36 лет, мотоциклист



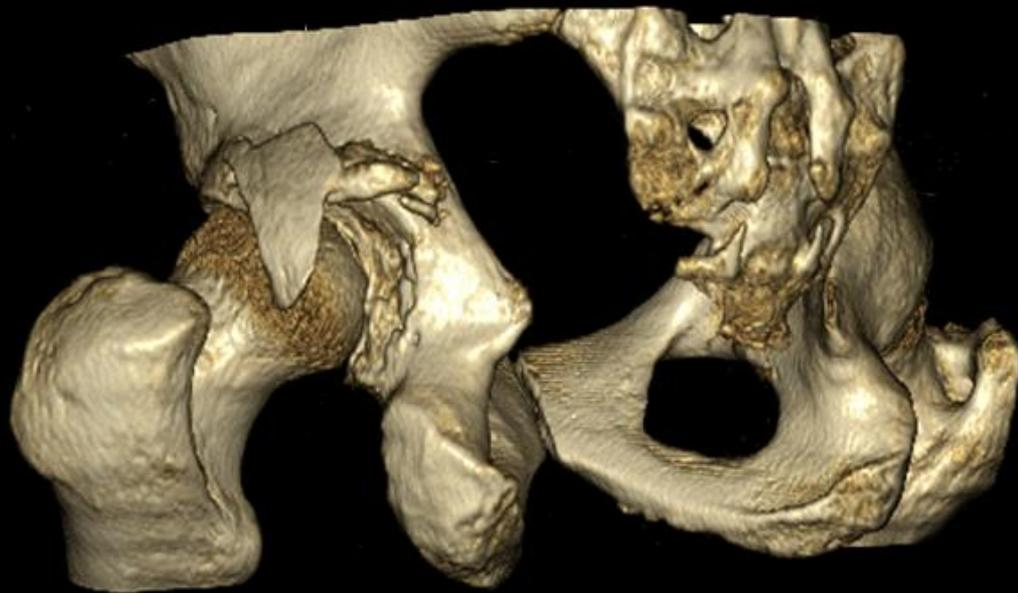

AO 62 PW (24%), краевой перелом  
головки бедра







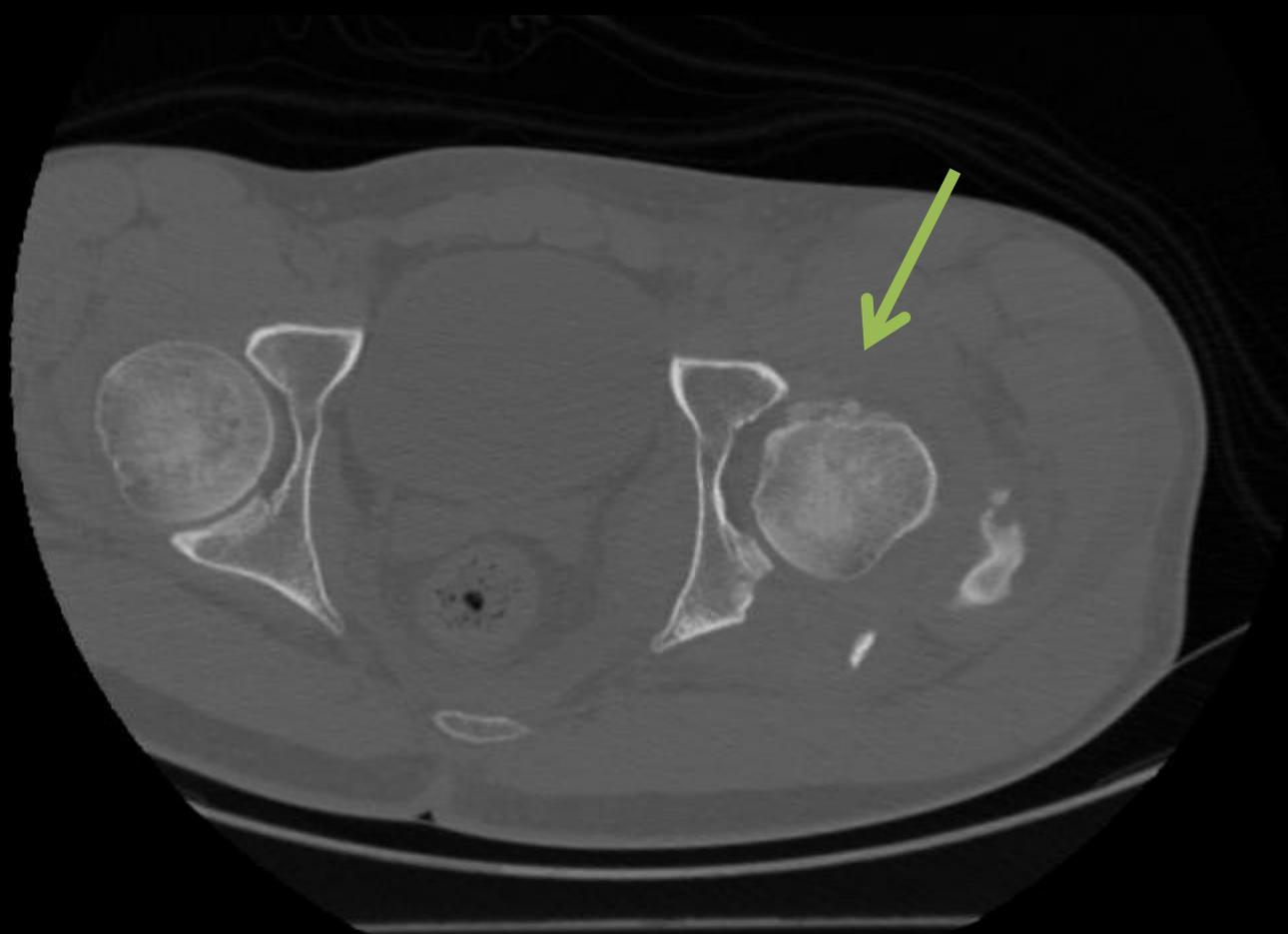

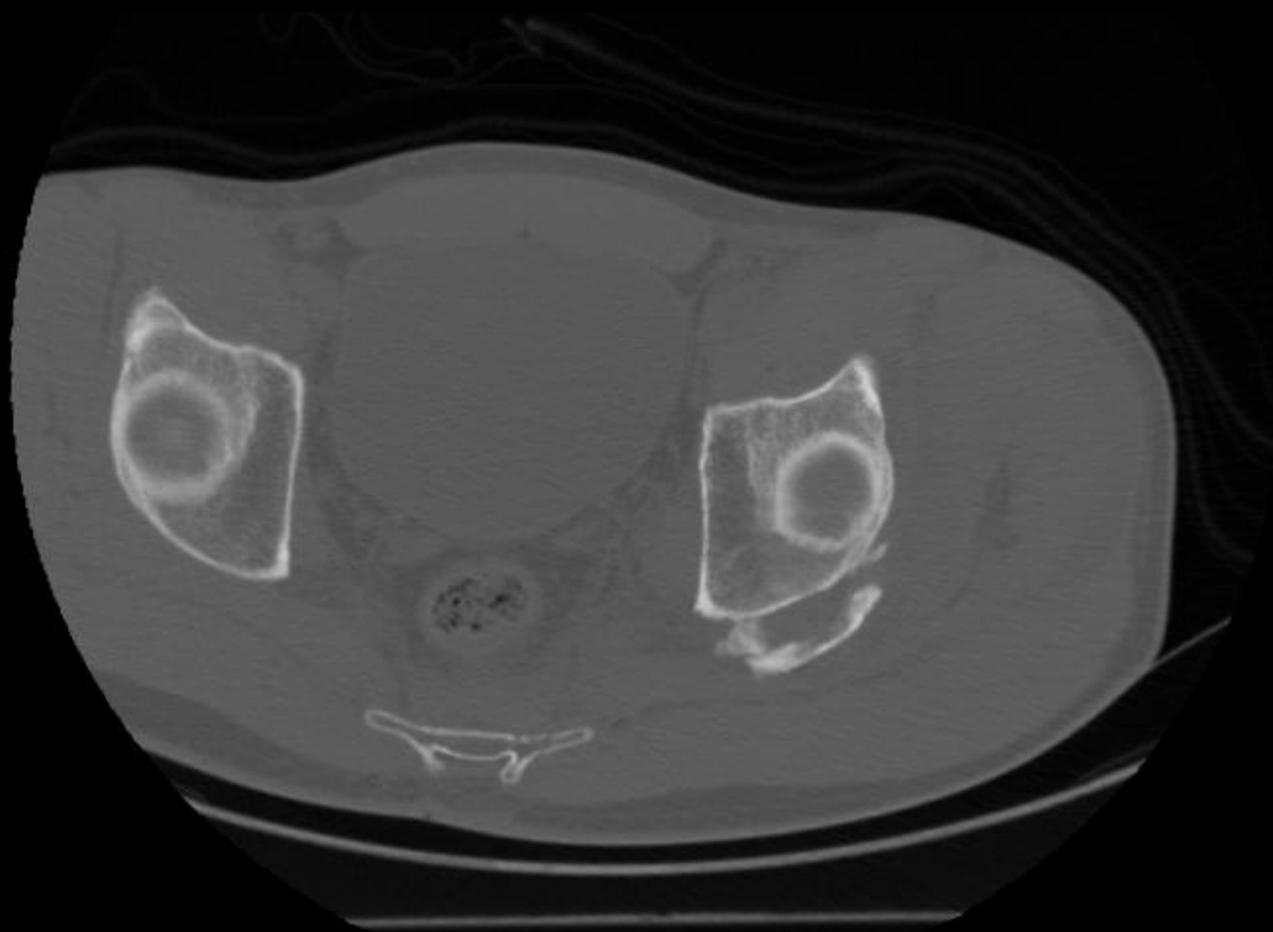

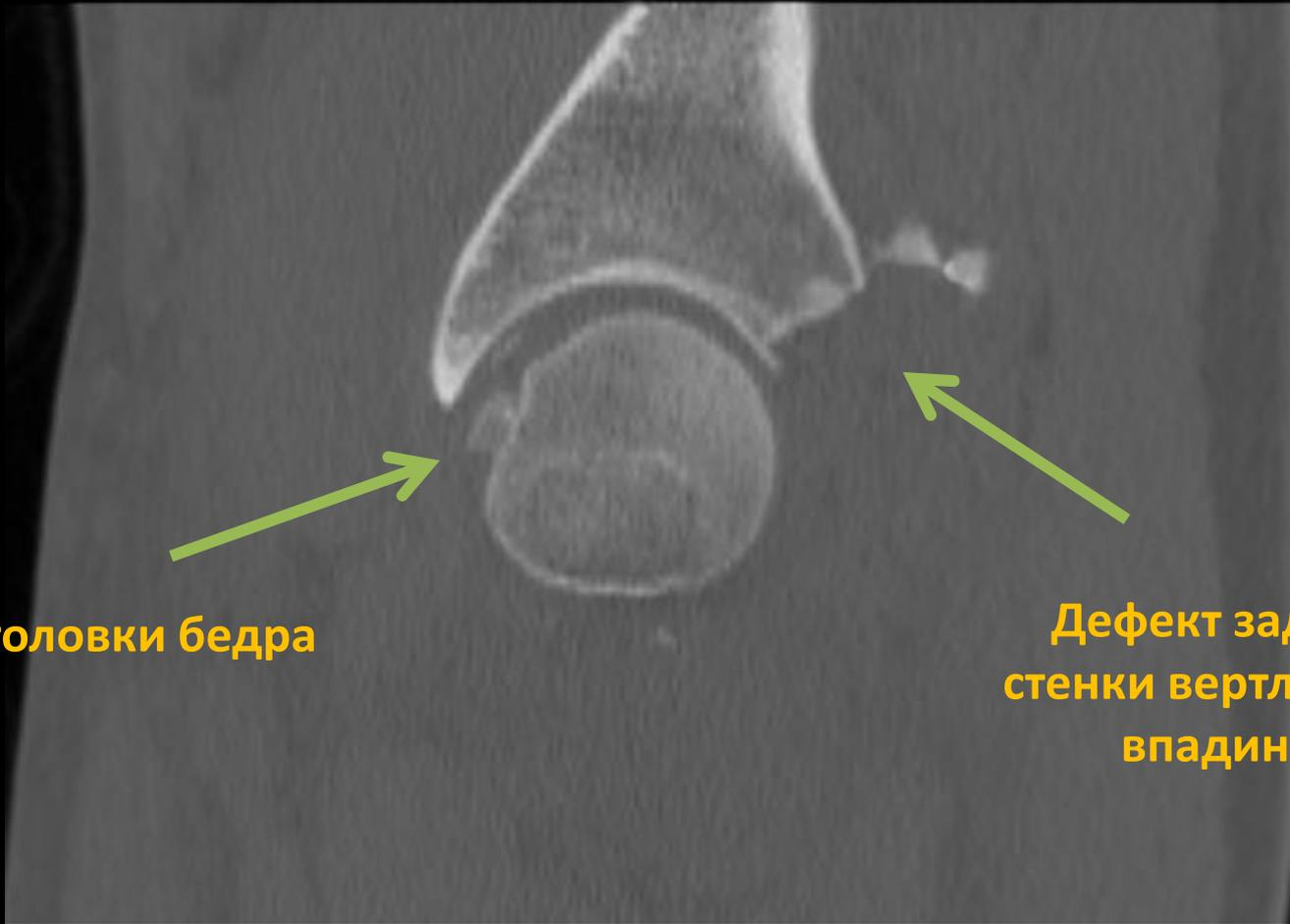

**Дефект головки бедра**

**Дефект задней  
стенки вертлужной  
впадины**

36 лет, мотоциклист



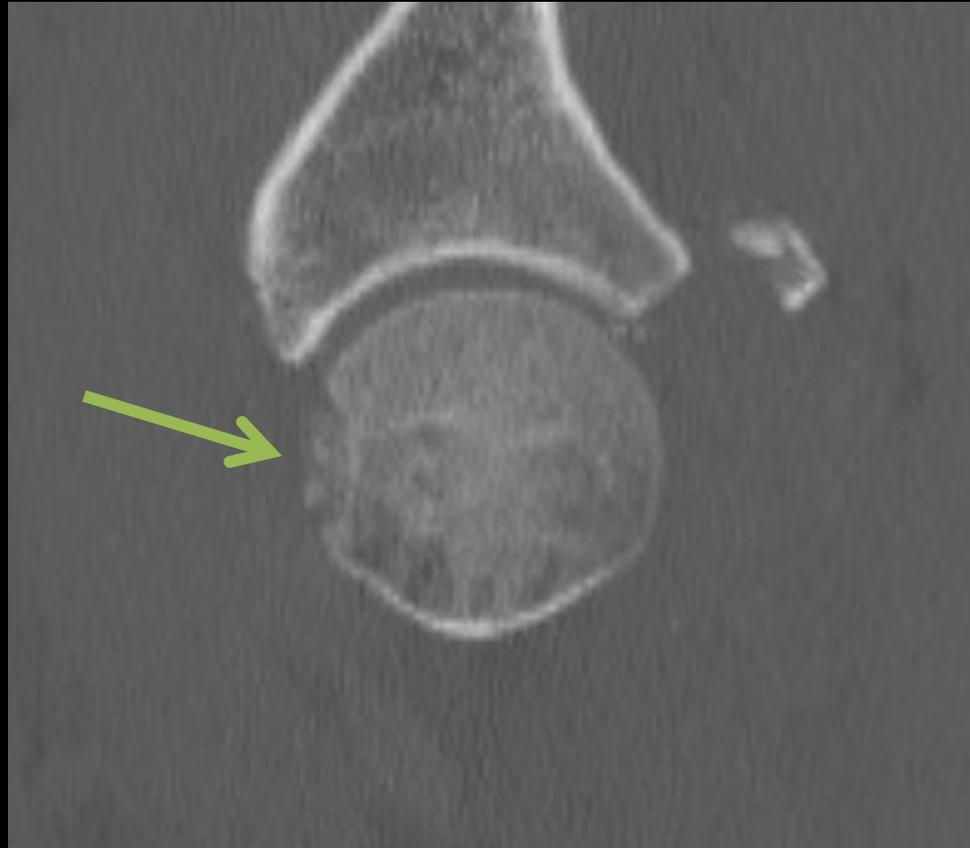

# Фрагмент переднего отдела головки бедренной кости







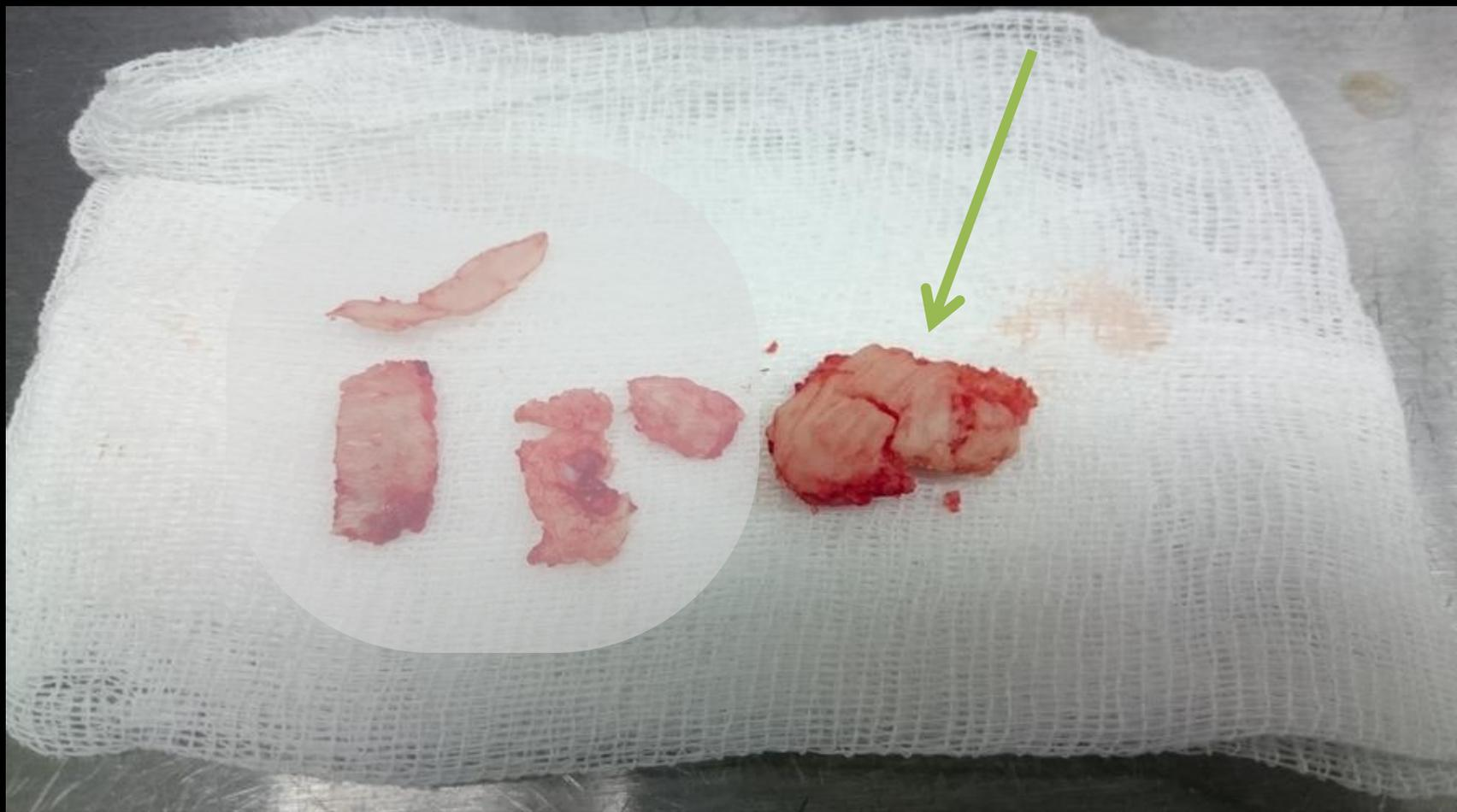

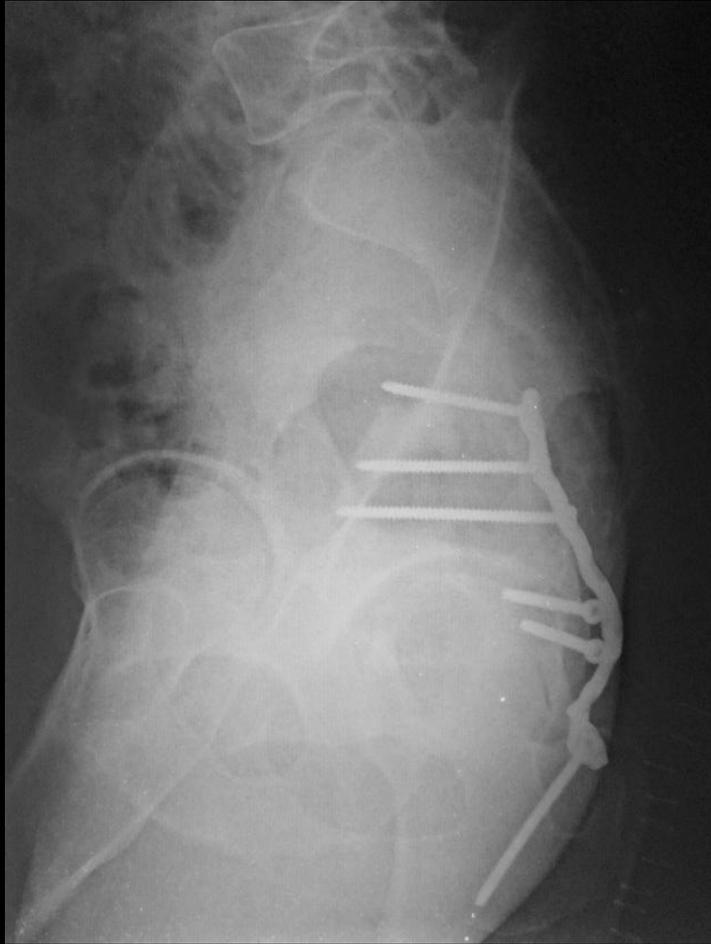

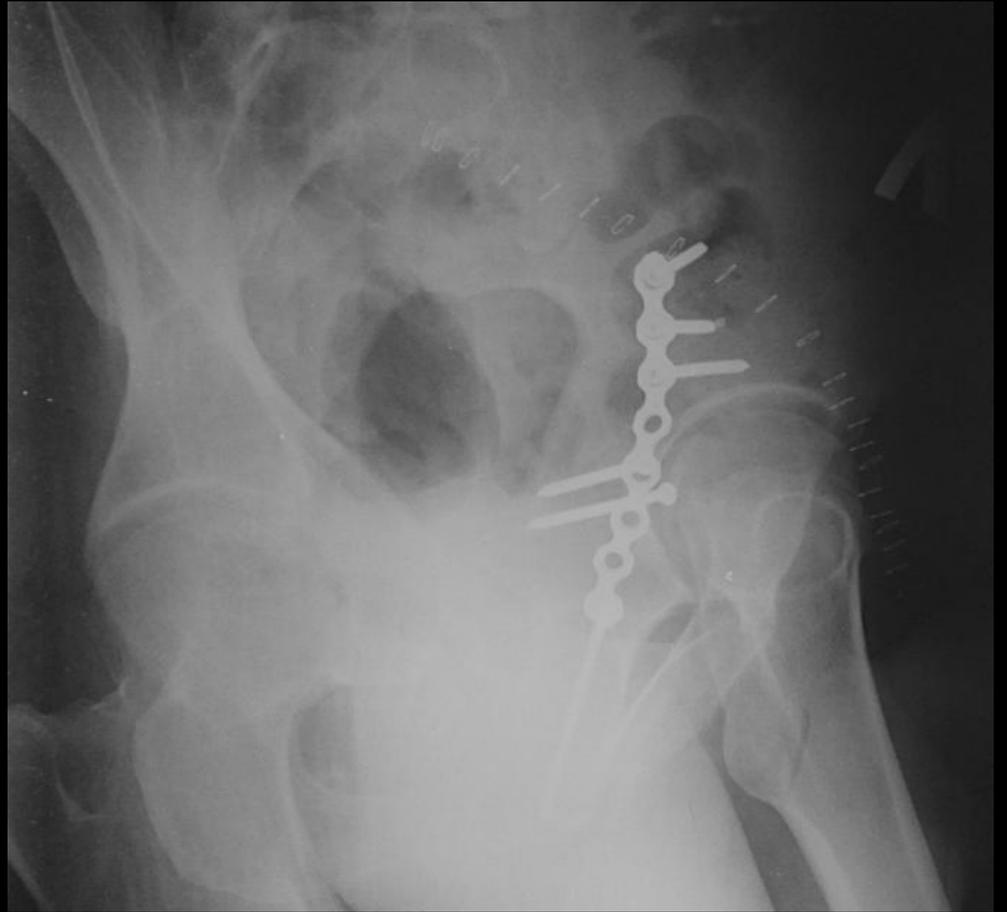

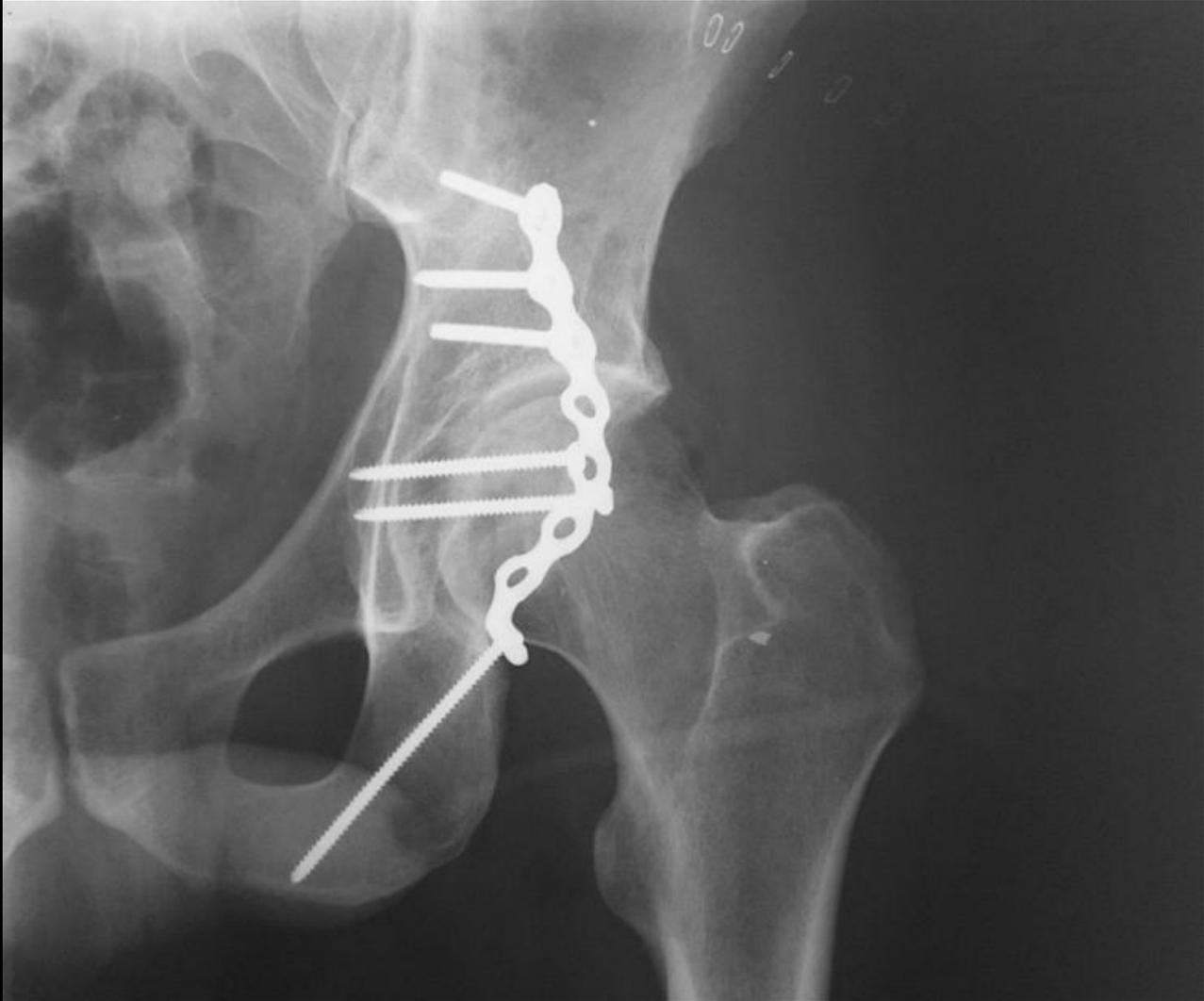

# На 7-е сутки после операции

